

## A-3 卵を持ったメス個体でのフィラリア寄生例

フィッシャーカメレオン ♀ *Bradipodion fischeri*

---

写真 1



写真 2

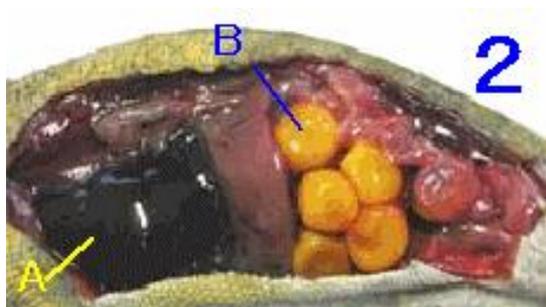

内臓側面

A：肝臓

B：卵（卵殻なし）

写真 3



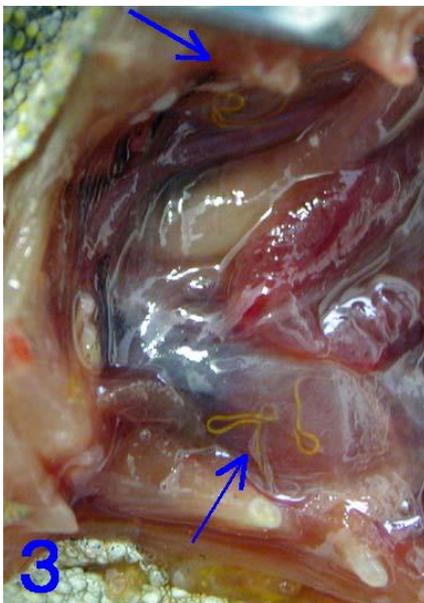

筋肉や皮下にフィラリア虫体が認められました。

写真 4

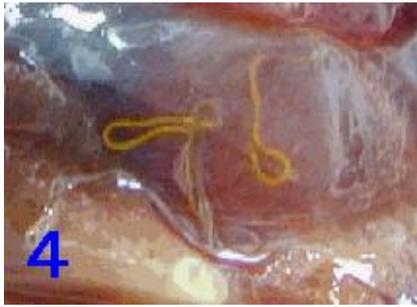

写真 3 のフィラリアの拡大

写真 5



腹部皮下に寄生しているフィラリア

写真 6



血液中のマイクロフィラリア（フィラリアの仔虫）。未染色のため透明です。

写真 7



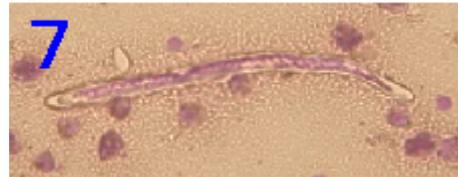

染色したマイクロフィラリア  
内部構造が染まっています。

写真 8



消化管内に寄生していた線虫

写真 9



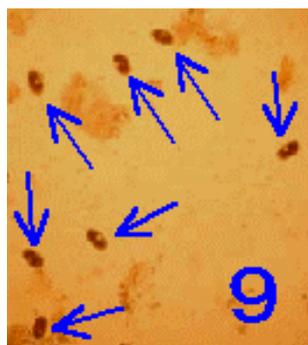

便検査をすると、多数の線虫卵  
が認められました。(矢印)

写真 1 0



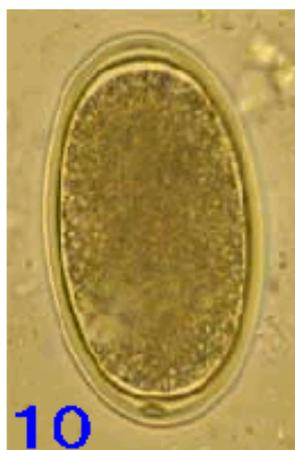

線虫卵の拡大